ЛУЧЕВАЯ ДИАГНОСТИКА АНОМАЛИЙ РАЗВИТИЯ СЕРДЕЧНО-СОСУДИСТОЙ СИСТЕМЫ

ПЛАКАТ ПОДГОТОВИЛИ СТУДЕНТЫ ЛЕЧЕБНОГО ФАКУЛЬТЕТА: КОВРИГИН ИЛЬЯ ИГОРЕВИЧ, СИЛКИНА ПОЛИНА АЛЕКСЕЕВНА, ФИЛИНА ПОЛИНА ГЕННАДЬЕВНА

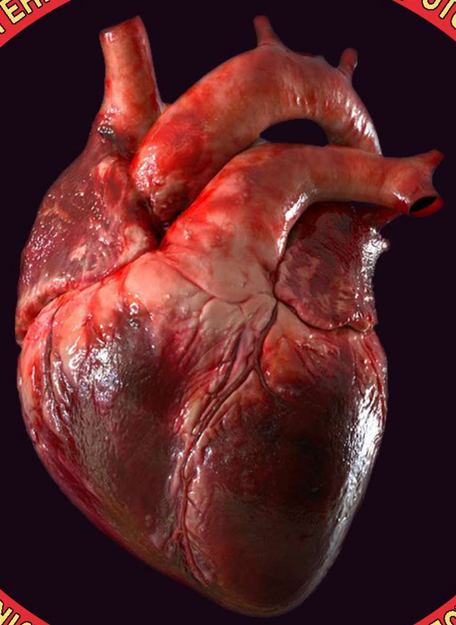

СИНДРОМ ТАУССИГ-БИНГА

Врожденный порок, характеризующийся отхождением аорты от правого желудочка, легочного ствола от обоих желудочков и высокорасположенным дефектом межжелудочковой перегородки

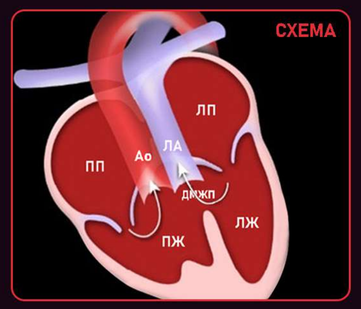

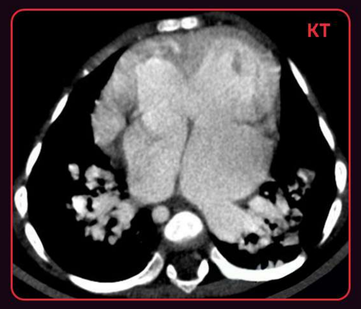

ВАРИАНТЫ

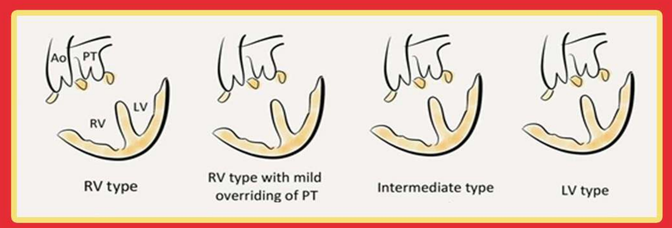

СИНДРОМ ЛЮТЕМБАШЕ

Сочетание дефекта межпредсердной перегородки (ДМПП) с врожденным или приобретенным стенозом левого атриовентрикулярного отверстия

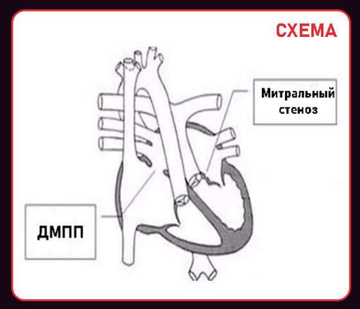

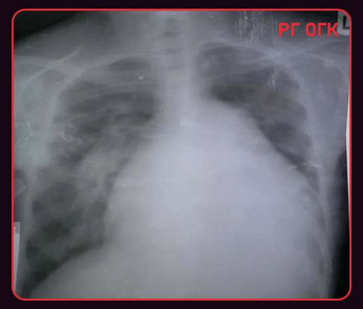

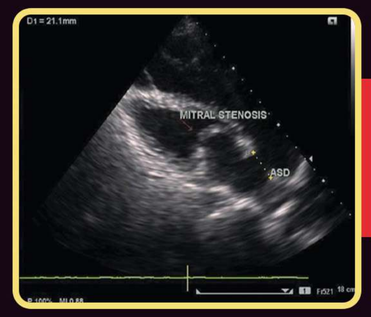

УЗИ

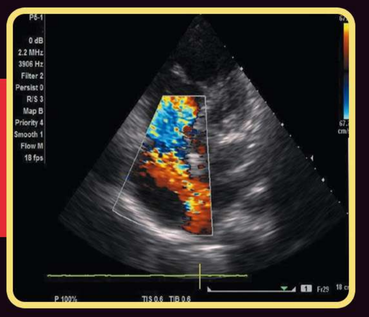

УЗИ+ДОППЛЕР

ТЕТРАДА ФАЛЛО

Врожденный порок сердца, характеризующийся наличием выраженного стеноза легочной артерии, большого дефекта межжелудочковой перегородки, смещением аорты к правому желудочку, гипертрофией стенки правого желудочка.

а б в

АНГИО-КТ С VRT реконструкцией ребенка
а) сужение ветви легочной артерии
б) абберантная подключичная артерия
в) окклюзия левой ветви легочной артерии

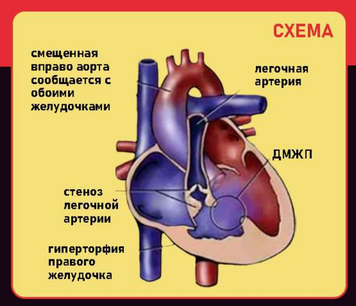

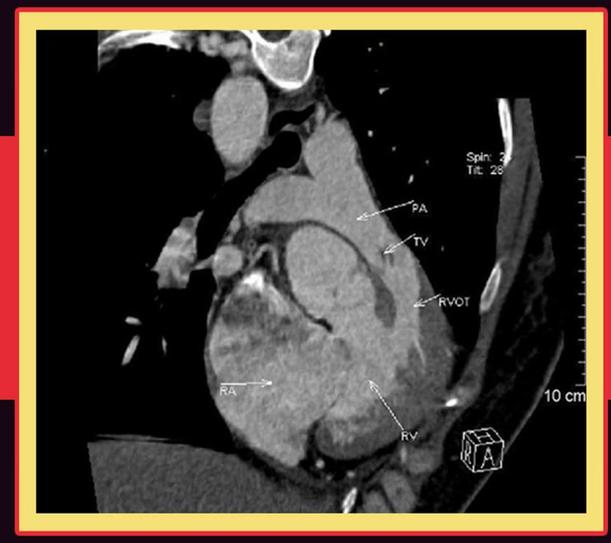

КТ СНИМОК